

Kulno pragulos opa

INFORMACIJA APIE PACIENTĄ

91 metų amžiaus moteris

OPOS ANAMNEZĖ

Pragulos opa kairiojo kulno užpakaliniame paviršiuje.

Opa atsirado prieš 9 mėnesius. Anksčiau taikytas gydymas ląstelinio audinio gaminiu, sidabro tvarsčiais, kulną pakeliantiu batu.

MATMENYS

Prieš SNAP™ terapiją opos matmenys buvo 9 mm x 7 mm, gylis – 5 mm.

GRETUTINĖS LIGOS

Arterinė hipertenzija ir periferinių arterijų liga.

GYDYMAS SNAP™ TERAPIJA

Gydymas SNAP™ terapija taikytas 9 dienas, tvarsčiai dėti tris kartus, vidutinis tvarsčio laikymo laikas – 6,3 min.

REZULTATAS

Praėjus vienai savaitei po gydymo SNAP™ terapija nutraukimo pasiekta visiška epitelizacija ir opos užsidarymas.



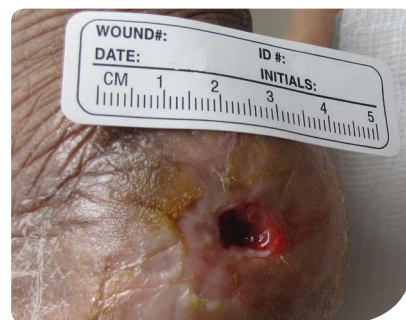

SNAP™ terapijos pradžia



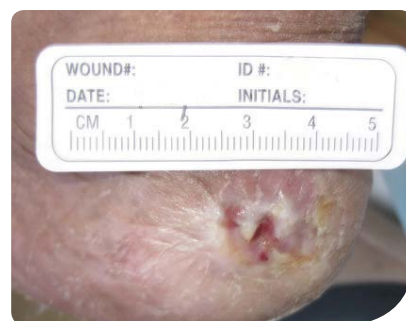

9 diena

SMART GYDYTOJAMS

SMART PACIENTAMS

SMART ĮSTAIGOMS

Kaip ir su kiekvienu klinikiu atveju, pasiekti rezultatai neturėtų būti vertinami kaip panašių rezultatų garantija. Individualūs rezultatai gali skirtis pagal pacientų ypatybes ir būkles.

PASTABA. KCI gaminiams ir terapijoms taikomos specifinės indikacijos, kontraindikacijos, įspėjimai, atsargumo priemonės ir saugos informacija. Prieš naudodami pasitarkite su gydytoju ir peržiūrėkite gaminio naudojimo instrukcijas. Ši medžiaga skirta sveikatos priežiūros specialistams.

© KCI Licensing, Inc., 2016 m. Visos teisės saugomos. Šiame dokumente nurodyti prekių ženklai priklauso KCI Licensing, Inc., jos filialams ir (arba) licencijos išdavėjams. DSL#16-0511.DAW6.OUS (2016-08)